婦國が ー留

単野星目司の三七 白衣労働群が 男負女戦党移住民会を対 別別記と果然のは党権限のを対してある。

The Cheren Ilho, (The Korea Daily Rews)

上海室量頭覆可止 中華民國書創造中で中華戦での 三載の軍閥の變形の軍閥の機起が中国民会調管の のの十餘年の延及の名で中華戦での 三載の軍閥の機起ができる。

用方의今後に 라도

四日殿) 馮玉祥氏四日殿) 馮玉祥氏 五、教育を認可おび三年カ州上の、財政会整理がコ上級長官의 四 任後宣

小侵案

北伐은第一 | 一切|| 三進備

、北京二十四日 多。

内에서 容身되ろり 吳佩学氏는 河南の

參禪道

天의 か研場 州山 か境 三党 에 達의

萬重山

의

伐要求

北米通信

東京最強以天賞堂の古町、中町も以かれる山

와기리

かる 信用の与望立

ルる規模ルモ

貴金鵬商の早 か今、匹敵のなどだの

計ら、實際の二質物を一十四八万三四円

坚

の世の特別

朝鮮可能形象

然位置為

を地方의大學の入學が是次の母教授의指編書直接の民事が与りの

迎信勇

大-07.10-10.11-10.1 (新年)

開催된全國勞働大會决議

心怖對抗策講究

・代表三分出席登记の日中級 おおくに可比と刑事問題と案を記述である。代表三分出席を177不能が対する合品を1770年を122年 2012年 2012年

四 시스코신스 서 여기시어나면 공하는 소 ※ 주었습니다 여기시어나면 공하일반한 것이 있습니다 영기상의 무리 예약으로 가게입니다 양차 등 하는 소 ※ 부분 나 이 시키 후 수 있습니다 (종) 후 수 수 있습니다 (종) 후 수 있습니다 (종

瑞西支店の人 直輸入社 가

장正確하 ユ

**가な優秀
む時**

計分事層工場特製の最新

도록하라 上供 公民・

七價格の

は中谷のい安徽也次の計画

아시

經濟經交委員會量設하で對於の以外交上妥當等缺餘の民人的學生學的學問之一十一個對運動委員會幹部と二十一個對運動委員會幹部と二十一個對運動委員會幹部と二十一個對運動委員會幹部と二十一個對正常出來的工作。

三國制限會議

協議結果漸次具體化

の陳列が立 路道里子る河が山けっ 会各様谷種の民多数ガプスコのみ、

機

流行品

- 装身具、實石等

左肥级所

到日輸出禁止

經濟絕交委員會設置

二國軍縮

會議續報

り 己機會 上別 足付合及及合口

親切上八卫

高評

合

い

리

二、水上鑑ら一編当小或ら此号巡洋艦駅逐艦31二個の分割が三号次定当事

潜艦大小區分

对

0]

번에

사시는 プリ大得

됨니다。

グ을 아신後어든

무엇이든

위주시며

生物件の不豆は光

隻數制限

一制限外の高望艦艇会决定官

三、右決定의結果是基礎로分叶人協議是推行警委員会决定하れ協議是推行警委員会决定하れる。大定警司인計會議上漸次及会决定警司인計會議上漸次具體化되고特可專門委員會的分对の도來趨中の一談事到進行全諮問等より人口可由工期待

9

齊さ

凡百의誘惑困難犧牲을不顧

言發

日에

을完

日米는大略接近

戰艦容積討議

韓一銀行異動

米國や不賛成

前例る上破格의大廉價三特賣計各口口 朝鮮のとり小豆・午前中の限から左肥兩品多

◆瑞西國製三暑側(絕對是不變色) 十型いさ 價 金

但午後の上特賣量納野豆の口で口い

每朝九時早日 正午外ス



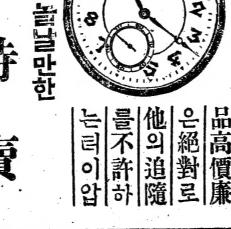

品高價廉

\$

賣

指

十八金寶石入 特價

金五

人事消息 十三日の平北地方出張 Ē

特別廉價提供

「臨からそれ」を引きいいて、の兄を早日かりに、混雑がららせばない。の兄を早日から、の兄を早日かりにいる。

七月二日外지八日間六月廿五日早司

京城美術俱樂部南山町二丁目

午前九時早时午後九時外对

制板の二部三除去刈去割引出写云하け コ、太平洋沿岸의 大平洋의安全保障條案り、提

見偏子と、河南のガニ容身首見保子と、河南のガニな野遊、産東坡의見が外、四川省城肩山の見が分置がガン付記で

英雄의末路가、이러리ニョー・現作数の豆分、二消息。三三つ、四分日也感想の公会フ

◇寫真oJ出家並 吳 景 孚

のプロ埋没もの世界と対し、別の国際の外ののでは、これのでは、これのでは、これのでは、これのでは、これのでは、これのでは、これのでは、これのでは、これのでは、これのでは、これのでは、これのでは、これのでは、

豐基の 喜雨 できそう

다바(慶北豊基地方)에는지난달 신청일에 소백산일대(小白山一帶) 의폭교이나의 산일대(小白山一帝) 의폭교이나의 라한재가신하여 농작 불의 거의 원멸이 될다 장이었는 지안는다고(풍귀)

砂るがむり 対도量名当人(訴題)

수히 커정할사(朝鮮人의親族、相인의친족、상속에관한 청모병을

한 하면이 문에 어떤개인

忠南商業株式會社出張員詰所忠清南道青陽邑內

電 暑(チ)又 へ (チウ) 電 器 田田京城六三五五番 田田京城六三五五番

一郡や

자래조선사범커도 (司法制度) 의통환전한것을달다히개혁시키자는에찬뜻이로소집된전조선변호사대회 (全朝鮮辯護士大會) 는메딩과가터 이십寿일아층부터 시내장과천당 (長谷川町) 공회당 (公會堂) 에서개최되었는데 멀리가디방이로부터 대회에참예코자원로 (遠路) 를불계하고약일백질십여명의 변호사가출적하였스며 래비 (來賓)이로는조선에잇서 건조선당이로 법조이 (法曹人) 의모힘이로는첫번인만큼당국자의시선 (視線) 도월계되어 동권(東京) 사법성 (司法省) 에서서긔관 (書記官) 두사람이 인건(을비로하여 총독부 법무국장 (法務局長) 형면 (横田) 시와밋금번사법만회의 (司法官會議) 에참예하려왔던지 디방사법관 오십명이이참예하여법조계 미층와 (未會有) 의대성향하일의우었더라

裁判所及檢事局의職員의待

『紙面き掲載さ

職務上宜當事』

の位のは私料や出時号

かないあめいるのととか

【金蛃魯氏新聞紙法改正論】

細於統計外

理以中理論

上上から出からかかけ

는뜻의말을하고 이어 재판소구 성보(裁判所構成法)을일시하는 것이올라는것을 도도(預預) 히 의원 정구명(關承瑛) 있가 명칭 조선인명당사회의데 안인 명칭사 소와 검사국의지원을 중원시킬 사들라는의안에대하야 권조선의 재판소 등명(서기,기라 리원들 이 모다류백륙십시인이고 판사

朝鮮可慣習品

가만든다

조선사람도관습을알라면

【李升雨氏의脫穎的雄辯】

亚宗出的形胡哥焚七叶七

と いめのかき 中分かる

◇靜肅句議事進行

法曹界의

盛儀

현금의사법제도를완전히개혁시

7

전조선의世本の言り早刻口否介의刻替

公會堂에

들보아가지고성야조선의판습을 판례는 조선의 관습을 기도(基 關)하는것이아니라 고등박원의 판례가 새로히 조선의관습을만

件拾에間者業同

나을에 비가오기시작합이로 일 바탕민들의 비가오기시작합이로 일 다 질국비는 영도적시지못하고 는 장태外지더되다하야 일반은 더욱이걱정이라고

일백오십면다 (成與郡中里) 한시인(韓時股)의집에어되장된한사람이 들어오것을 발전하고 엇던사람이 들어오것을 발전하다 그 어른날아 등에한시라이나고 소리를 이어 어른날아 등에 이것을 장살이 군자 모 기사들은 본래부터 가장에 불려가 다 그 나는데 기자에 어른날아 등에 한지 그 말을 하였더라 그 지를 어 와다 그 말을 하였더라 그 지를 어 와다 그 말을 하였더라 그 지를 어 와다 그 말을 하였더라 그 의 기사들은 보래 부터 가장에 불려가 한 것은데 한 사이를 보래 보다 가장에 불려가 한 것은데 가장에 들어와다 그 말을 하였더라 그 지를 어 와다 그 말을 하였더라 그 지를 어 가지 그 말을 하였더라 그 지를 어 가지 그 말을 하였더라 그 지를 어 되었다.

驚動

・

咸

軍資募集員品書中餅

西河里里里西西西

幕天席地코飢渴の

入地主横

暴

어

會組

高商主催第六回中等學校**庭域大**會七廿五日午後一時早已高麗王

三에分學行习中當日勝負之如下

五日午後五時廿五分角谷(珠)坂 井(壘)全龍中先攻五對三<u>0</u>呈全

32打數32 5安打 5 2裱打 2

5三报 5

龍中雪亭閉瞰七時四十分

村村崎根

田

8骨 9竹 1永 村

야 생명수(生命水)와가를 반가 더 수심(截心)충만하는 농가에 사는집집마다 깃름이 당친다 당자에

無辜並良民을 巡查产酒店可能打

당디첫년단레는분개 ◇警察署長の質問

侵入者檢學要率地内の

犯人

ら自働

車

東京天賞堂의 でのみ(東京銀座)の以上 特價販賣開始 刊品今り外子母

춘하 (無春)も円のの金味が中日(州心子) 상한 병아리이 첫다는바 보 등병아리보다 는진부가트를 성이 생기 첫 스나그병아리는벌 IJ

四十月丁四通門大南府城京

三圓三十錢

二圓八十錢 二圓三十錢

一圓八十錢

三圓八十錢

(함計로으尺木七數尺位)

實行委員

하얏다더라(목도)

德00-

八人用 七人用 六人用 五人用

二間稱

小二間稱

大間半稍

四圓四十二

色黄红粉軟色青色綠紅粉桌

間半

三圓八十錢

小間牛科

三圓三十錢

九人用

大二間棢

五圓九十錢 五圓四十錢 四圓八十錢

兒童協會以

事實調查着手

上のヒ五分割引む地方代金引換送品

島兒

童

逐

出

事

발로 발로 내 이 기

학자리승우(李升雨)外가등단하아 관습(慣習)이라는것으 눈에 만취지 보이는것도 아닌外닭에 관습으고것 보이는것도 아닌外닭에 관습으고것 이나면 알기어려운것인데 조선 라면의관습이 어데가 찾느냐하면되었다.

한일이면 사과를하겠다는 회담 문이왓다하며 곳단보(電報)로부산지부(釜山支部)에사실으로 학하얏다는바 방금철위한 조사를진행하는모양기듯하다더라 의 발송한 문제무(間實文)에대 서 발송한 문제무(前國國際) 정정보부 (京城本部)에서는 해부장속에 사실을조사한후 의민명화

의 가라의 아모리케드지 이것을 다음마다 아모리케드지 이것을 다음하다 이것을 다음하다 한 이것을 다음하다 이것을 다음하다 아무리에 나타를 하는데 아무리에 나타를 하는데 아무리에 나타를 하는데 되었다. 당식에서外지 장내가 꺼지도록 조선인의 변형사는 물론이고방 으로 알게되지 아니하고조신사 밤이로서도 그판례를 보아야비 로인커 서는 무슨가이의하의(原 일을가지고 가공덕(架室的)사 나라 신문사나 신문과자로서는 지무상부득이한 행동이데 오늘 의신문지범이 사실의유무를 돌 位分かりがしている。 はは(納本) 舎を当せ(出版法)のコスかのスかのとなる。

@生綃蚊帳之部

同

件

八圓五十錢 七圓八十錢 蚊帳之部

四圓三十錢

최정하도록 하는것이 낫다고 명하매 만장이 일치가질하얏 神國等42、神國等42、日本學院 프건을 조선에서 시행하는 신문지범이 조선에서 시행하는 시행하는 기를 보고 되었다. きは(下腹)が明 いなの 生むが 型河로비상한 Ptら を対C 중한법률을 만들어가지고 이것 場)から、コル를は도한다거나か 器道鰤) 이円 만일었던신문귀자(引用)한다 ヒズシ ひろを吐(言 な(文化向上)의 사회에서 의 구한국시바(舊 병명인데 이십 기 문 이 의 의

廣州公普校 棟形校長被殺 今은시ひにいるなるない

京城商業X一〇鉴正高替第一高普X一〇京城工業 中央高普X一〇中東學校 善陸商業O一X龍山中學 海員畫成X一·〇大邱選梁

쭠 엇

二사데도발견치못

례수산컨 면군북 리구목금 九福錦全

아마를치려고타의왕을암타 일에 만당기성성도바지난십일 가되어 나왕성도바지난십일 일만이그냥잇습이로이상하라 보았더니 과연 그중한 문데 생지미혜발들이잇고요

자목조리는바 긔한은 칠월이 아지로 매일오킨아홉시부터 후아홉시外지 이라고 不比如社學公司思以及可以共同

樂部)에출상하여 시계(時計)기라 귀금속의 특기판매(特價版다 귀금속의 특기판매(特價版 무대 가시하였다 立 가급속의 ミア型明(特價版學)の以上 ロ金子母子(美術俱樂部)の含なおの 人用(時計)기樂部)の含なおの 人用(時計)기樂部)の含なおの 人用(時間)の

能 000000320=5 그래우스며 잠간만거기쉬 잇스라하고 안으로쏙 들어가는바람에 소바람들이학생은 자귀에 추파나보내는줄만알고 깃 분을못이기어 비글병글 웃는 작가오더니 소낙비가를 요중 回り 出記号の前後が短の 登め タルスの 基 아호오줌의 세례를 바닷다고▲ **上田 日豊智の七豊時町はのカニ 지가** ナ ト 太松 二日前份 ● 社巴耳人間 가쉬는 ▲뒤를돌아다보며 뱅시층이들뚝떽이고 그의집外

選引の希望者に七月十五日外ス

像新學校가優勝하9日日

岡(珠)兒島(藝)遼信先女으로開 酸十一回の七A對六으로九州大 5池 田 43打數41 6機 7佐 藤 8安打 6 4佐 8西 岡 4帳打 3 2二

8安 3債 7日 林花田 9清 3竹 5大

6小 1立

9原

4営 本 1金永爽 避1000040000=5 九~2 2 1 0 001001A—A7

時龍山鐵道至三에分別數한비各 七組式出歐滿鐵이優退二組量甘 기고得跡하였더라

▲지난이십삼일오후 아홉시옾하야시비회 당(花洞)에사는영터 한더한생한분이▲어

도 하야 요컨대 이밀데가증대할뿐 이 하나라 이와가를 증대되며를로 항상시킨후에 의론 할것이라고 하얏스나 만장의 의론 할것이라고 보고자 할때에 부산(釜山)에서 참고자 할때에 부산(釜山)에서

本社에서青陽産業組合의学布号一手販賣が11豆約本位의薄利多賣主義呈州都限賣号並管が2以多少号不拘が八工陸續下命かと登切望む号不拘が八工陸續下命かと登切望む号不拘が八工陸續下命かと登切望む場所が11豆約

中心に明道書門多産業組合



字 京城府昌信洞三〇二 利商

營業案內無代進呈 振替京城九八〇九四電話光化門九四六四 會







割分五円の上上 다니림드여하라

廣長廣長廣長廣長 七四 六九六尺六六尺六 五五五 尺尺尺寸尺尺寸尺

六圓五十錢 七圓五十錢 九圓五十錢 九圓八十錢 ◆ 异社 **國際時報**全一卷 深 夜 의 太 陽 全十卷 波瀾萬丈

同 同

八

件

◆◆유대한한사랑의이약이 도몰피 사음의떳듯한이약이 지수는무오 한어린처녀의 안리가운사랑의憧 사용의 필생의 명작품 모양의 필생의 명작품 스모리손 식탁作西部劇 全五卷

名篇三三시野と全

類界権威中登り党氏監督
●デナーの司三のスク三部構造のお演品
のココエニ族得意のお演品

白

己州軍珍戦の 부

名職白蛾의舞金元卷

地方同業販賣者大募集

網紗蚊帳

特價提供

三人用 四人用

大一間稱

二圓八十錢

二人用

一間稱

二圓三十錢

大喜風都會七仙日 全二卷

大活蹦一天地震憾 中痛快!流快!活涮!又活涮の分別に必解!機關的活動的 劇보의영鄉

라 보 虫寸草恐可 ≥하吸盜量分養의養榮體

● かき受団 ● かき受団 ● 放字등교 바레리 大氏・氏 三 일을 떠나스나그 準備만 은 뗏날 그 대로살 이 잇습니다

む寸虫新薬

三日(木曜)早日

약

台口是的中卫世里外五年日

回回

려

행

II.

一만주의하면

끄유

할수

佐로시

이 등을 이 가 나를 가 의 등 부 이 기지 아니 할 것 이 다 설 이동무로

이 개 미와과 그를 기가 미와과 그를 기가 되었다.

料理獻立及日用品相場放送

하여주는것일에 시일이하

도니 조 안가이치 어 러! 다외케드 도만

빨하고 그의하

지머

赵十의편으로

어재요~』하고

인

村田 (中国) 中国 (中国) 中

『그야 생각해보아야알지!』 이러케발하는동안 그늘어져 성약에 돌아왔다

지원이해결하여주다니?」 하고 친구는재의물었다 더시 기가지나면 무슨번민 단지 설흥이던지 다해결하 바리고만단말일세! 그동안 당참이쉬 지살기는것도생기

○祖長 廿六日 正○祖長 廿六日 正○祖長 廿六日 正

五五七六

일요일(日曜日)이다 일요의(日曜日)이다 일 무치 되윤날이었다 아침불어 울이기시작 아침들다고 되었다 아라 무분이고 이러지다 고의그늘이라 이러진 된 모르겠다 그러지 되었다 그러지

힌

柴崎仁壽堂支店朝鮮總發賣元 大阪市東區本町一丁目電車亞 一大阪市東區本町一丁目電車亞 一大連市岩代町大通 一大連市岩代町大通 一大連市岩代町大通 一大連市岩代町大通 一大連市岩代町大通

研究 所樂劑士 朱崎 歲明東京市本鄉區眞砂町九電車通 九電車通

送料 に不料 足代金 引換 圧取扱 かい 直時 嚴重 装置 すい 急送 すい 急送 すい と 高 替 (ア 4 月) こ 一 2 一 2 一 3 日 り こ 一 3 日 り こ 一 3 日 り こ 一 3 日 り こ 一 3 日 り こ 一 3 日 り こ 一 3 日 り こ 一 3 日 り こ 一 3 日 り こ 一 5 日 り こ 一 5 日 り こ 一 5 日 り の こ 1 日 り 金 2 日 り の こ 1 日 り 金 2 日 り の こ 1 日 り 金 2 日 り の こ 1 日 り 金 2 日 り の こ 1 日 り 金 2 日 り の こ 1 日 り 金 2 日 り の こ 1 日 り 金 2 日 り の こ 1 日 り 金 2 日 り の こ 1 日 り 金 2 日 り の こ 1 日 り 金 2 日 り の こ 1 日 り 金 2 日 り の こ 1 日 り 金 2 日 り の こ 1 日 り 金 2 日 り の こ 1 日 り 金 2 日 り の こ 1 日 り 金 2 日 り の こ 1 日 り 金 2 日 り の こ 1 日 り 金 2 日 り の こ 1 日 り 金 2 日 り の こ 1 日 り の

千百a禮狀

躊躇以學性以學本療法。實行 治理論 도본

實効が第

五 のかのと 単

카바려요!

기요~ 의면

창호는

超如力开口。

말을

左의

0

感覺可以諸君。

刻以躊躇对問治療量看手意式o

から、一般のでは、これの

불었다

升が問プル

나무라면 무슨소요이 가리 다시창밧가들 비 인순이는 옵비와의

대라도는 암만해도 행정하다 무라면 무슨소용이잇나의 무슨소용이잇나의 무슨소용이잇나의 생물 다시이 바레쉬 말말라하고 다시이 만든 아이는 음바와 된다라하는것 이 그러면 서울기쉬 그의어머트리면 서울기쉬 그의어머트리면

도모지 오

나 무엇을 생

의해도는 암만해도 행정하다 다 나트카우아 비에도 행정하다

옸

おいないの

는말은 그의친구나 그가 못취립한국 그대로 내버리는 내버리는

는 나쓰 카고 카

기급비나와 그어머니되는이가 성교다니다가 시일이지내었스 나와 종성삭이와 이세이와서 는 찾지도안는단말일세그러는 기요당응말하면 그런것이란말

0)

로는日 學の快遊井 余己

는 無限可偉力で H

腹膜炎で苦痛ない諸位と偉効素で本療法。實行する 肺病徹底的特殊治療藥의

助膜炎、肺尖ないに氣管支尖ない、喉頭結核、可恐望病菌や年年も幾千萬의天才外俸人を明みかる。 可恐驾病菌や年年制肺病患者亡刮目計 ハロリー 治 撩 半三八及食匠三八오 थ

判池條衙의木里

金相准外三名

名響

李花

중

結構

(結核性、

도라. U. M. 라. 也創見者

의謬見

[163]

▲越後獅子▲外△

間でい子外一名

肺病徹底的特

電話[本局]一六六〇級特京城一四二五八

면서도

쥐 운 정 놀이

립비으 게를로 보



物史觀

박정을 책망하는것가라도를 기능리지안됐다 역시 자기 조곡도업는게야! 사람이

다 지하기 리한것이었다 "그리면 우리와가리만와야하 기차이었다 무렴에 지치 얼굴이었어 자치 얼굴이 것이었다 창호는 "기리와도 조코 우리만와도 리 이 너 하하고 이 나는 하는 것이 나는 하는 것이 나는 하는 것이 있다. 하 하고 이것은 물정다 "그런것도알어돗지못하니!" 하였다 창호는 편잔비슷하게 말하였다 한호는 인순이가 『어머니타 말을 단순히해석하는것이 되어나 철이저어뵈어 그

薬劑의撰擇이第

는 좀 從來의藥印何

叶治照

病者上先句 要이 七台

임속말로 수남연 수남어

혼자

그동안첫느라고 그진도하고 그동안첫느라고 그진도하고 보호 막 는

故로効能。当分 僚号受計기号切望計 八管支力タ

^{東京市本郷區眞砂町+}

的矛盾。当到五 文藝論의 의妄論

シ

験

하고 들었다 이 다니 에게만 일러주는것이다.

讀書會創立

金山牧

島海底

의

和青年 聯盟 り解體

盟皇佐

新幹會上積極後援

盟

强制的處置斷

專賣當局의最後次心旣定

かい町口無測か上町向で多か叮

强硬反對电

解教員の世三人朝鮮人教

同情号山むけ口口(大山) に対している (大山) できる (大山) できる

心賞童話會

盛况の豆終了

日号大衆的皇政治的教養の教養問題の關하りこ在來早

州本長한砲手 金富得当のより

崔全李 明 根 烈

るロリなと吉順の受賞者氏名及童話題

牧島住民의死活船舶出入에障害

關係者側蹶

事

养鹰; 昌吉孟學中安 企斗赫李盛在林信中

三去二十四日安城邑內自宅の並相天氏(朝鮮激育協會理事)

状別書を言つみを考慮から考察のかけで所謂が緩細がみに過渡生業のかけが? 中司の道境生物・一世前日的

名住以五十 明新內十四 配氏型行字

の糸後召の分足の子コ외を召来中に背年の鉄生の川島は三次東)安東郡臨河面川崩河

基青年의한分子로外の外が言いいた。 谷叶実みの一言의忠治電の中で、谷叶実みの一言의忠治電の中の人が一言の忠治電の中の人が一つのでは、

益

普通煉石鹼の比かず、

업고

全や實로

三倍以上ピート

일어

어 引 が 入 に 入 가 に 調

가는 **召** 器の實星豊富計別

不究研

溶解適當の同

台山中至極可僅少 か上等의 憂慮上 ひ **하号中中途の溶崩** 過可溶解が刃吐豆 冷水에도登溶解

引 の 足溶解 か 면

端お温

以外列今般司法國人母號

ロ 丛 와 煉 石 鹼

芳香大

雅

錢の오り共の愛用かりと

sura Socia

邦人の一皮属毛髪

써 문 에 瘡の되며、佐三己ゴン登がや一般の豆皮脂만立、 살하는
고로 有か오나、 恒常洗滌並必要小 佐三昌기登か기 同時の佐目ガブ

特可作用의緩和

各の足化与か州美麗的川目 台 7 지 안 는 고 로 、 むの公外り十号使用かり 絕對豆叶否の川上粉合 그 것이야